Befundbeispiele für Knochenszintigramme



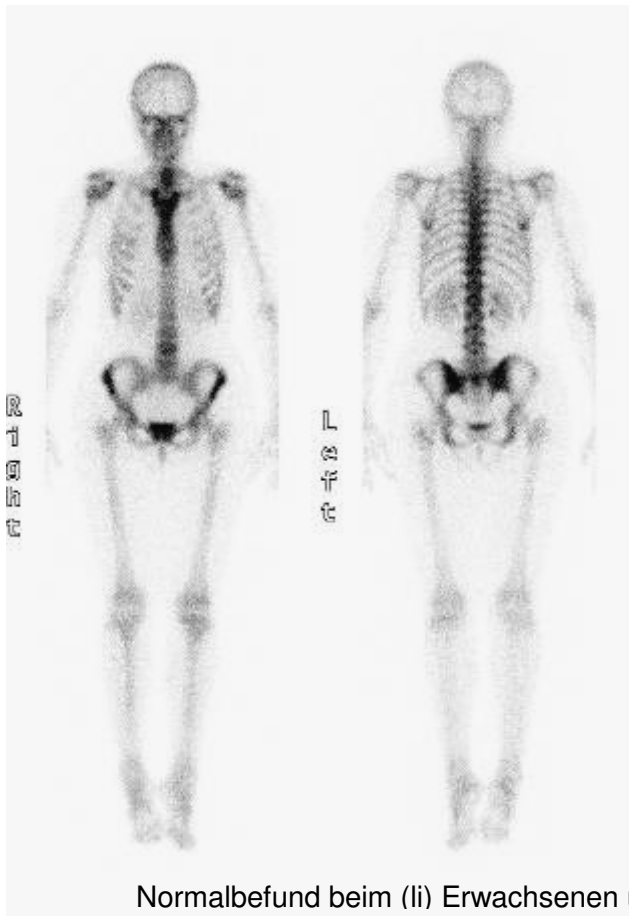

Normalbefund beim (li) Erwachsenen und (re) Jugendlichen (Wachstumsfugen!)



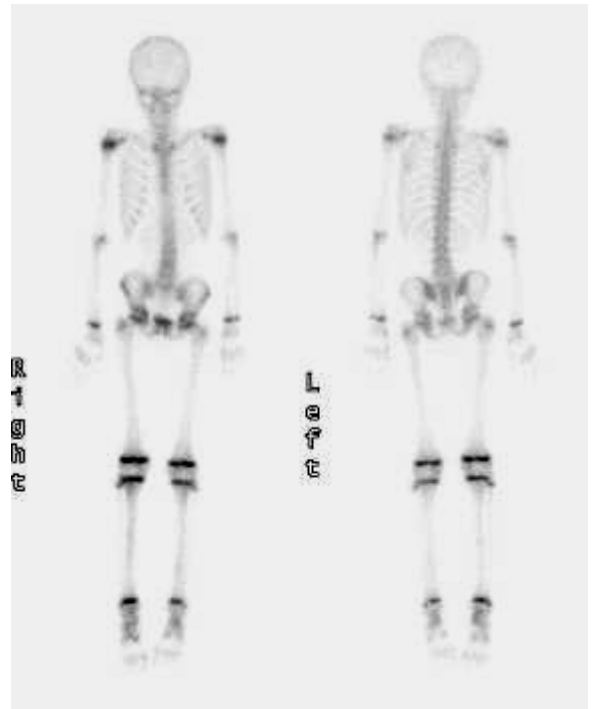

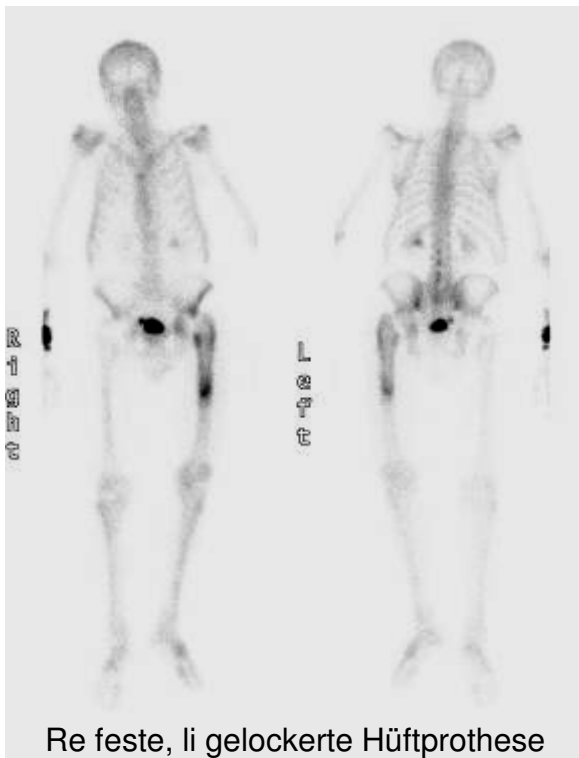

Re feste, li gelockerte Hüftprothese



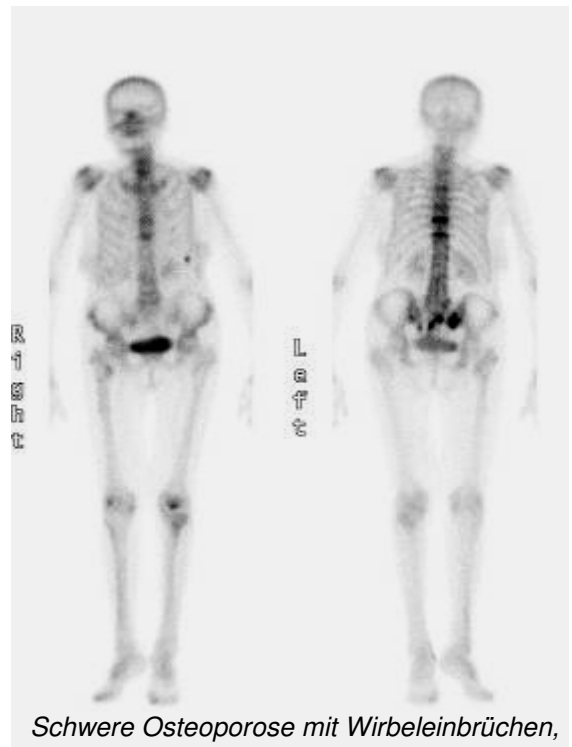

Schwere Osteoporose mit Wirbeleinbrüchen, Verkürzung des Abstandes Rippen-Becken, Kreuzbeinbruch...

